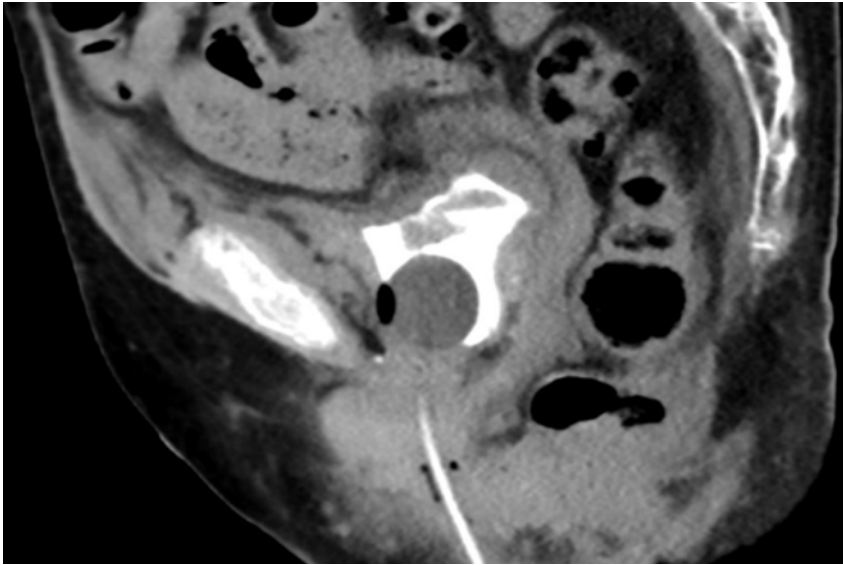
Obr. 2. CT cystografie sagitální řez, močový měchýř při menší náplni bez úniku kontrastní látky

Fig. 2. CT cystogram sagittal view. Partial filling of the urinary bladder with no contrast leak demonstrated



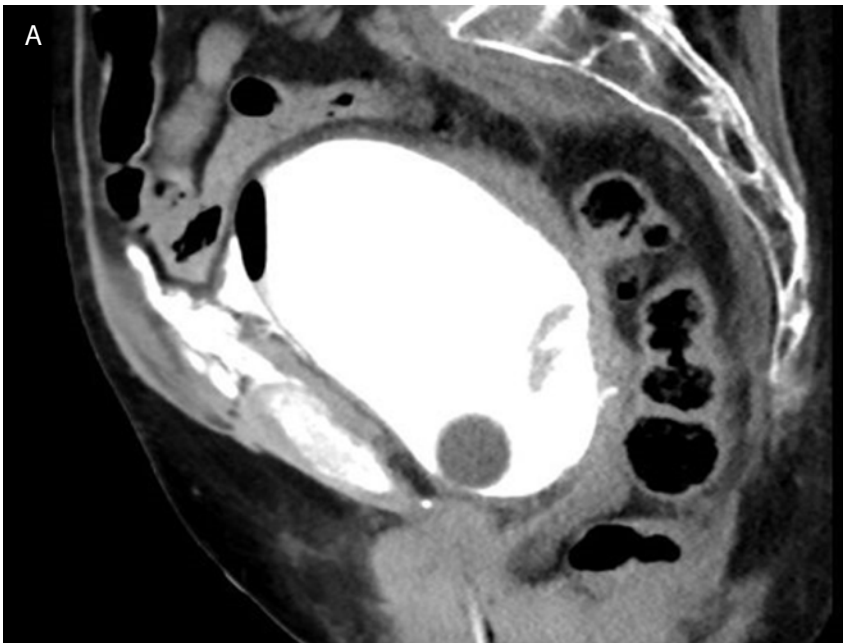

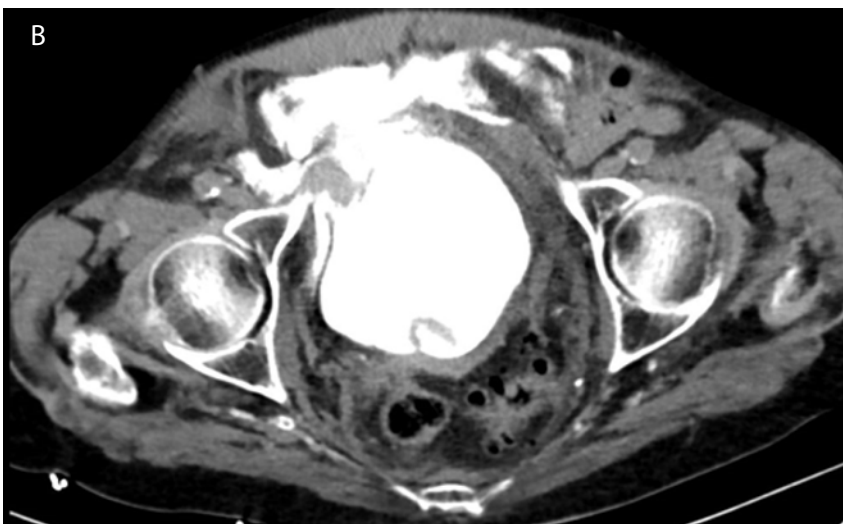

Obr. 3. A, B CT cystografie s velkou náplní, sagitální řez (3A) a axiální (3B) je patrný extraperitoneální únik kontrastní látky

Fig. 3. A, B CT cystography on further filling of the bladder, sagittal (3A) and axial (3B) view extraperitoneal leakage of contrast is demonstrated