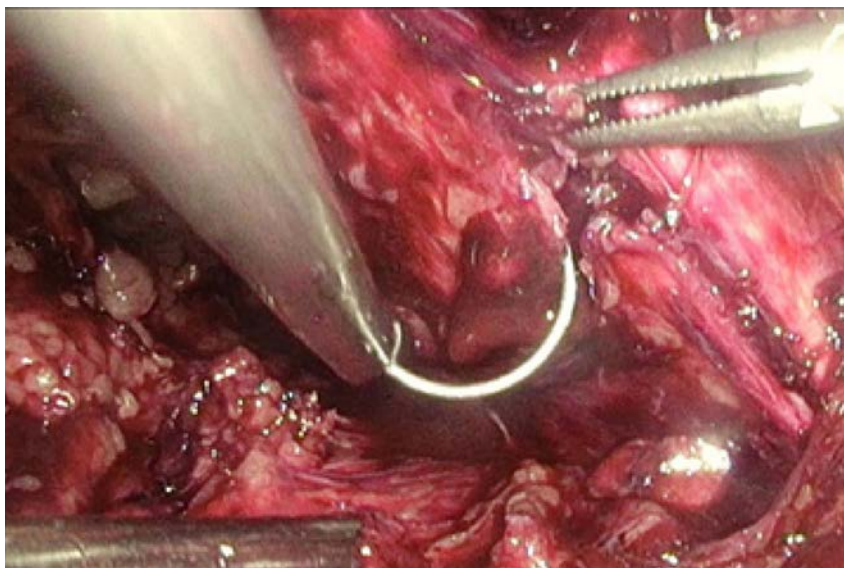
Obr. 4. Laparoskopie – horní raménko stydké kosti vpravo s frakturou, v kostním defektu špička jehly, v grasperu vpravo zachycen odlomek kosti

Fig. 4. Laparoscopy – Fracture of superior pubic ramus the tip of the needle is in the bone defect, a fragment of bone is in the grasper



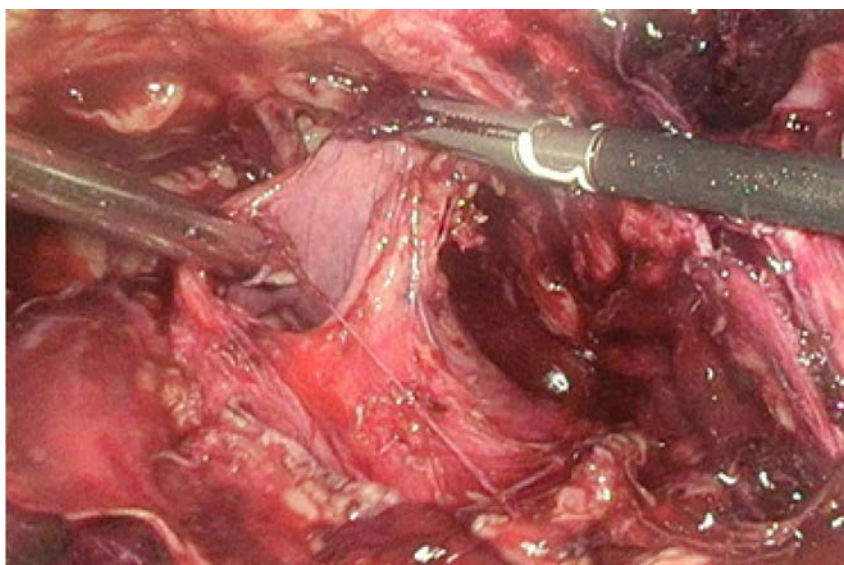

Obr. 5. Laparoskopie – ruptura pravé strany močového měchýře

Fig. 5. Laparoscopy – rupture of the right side of the urinary bladder



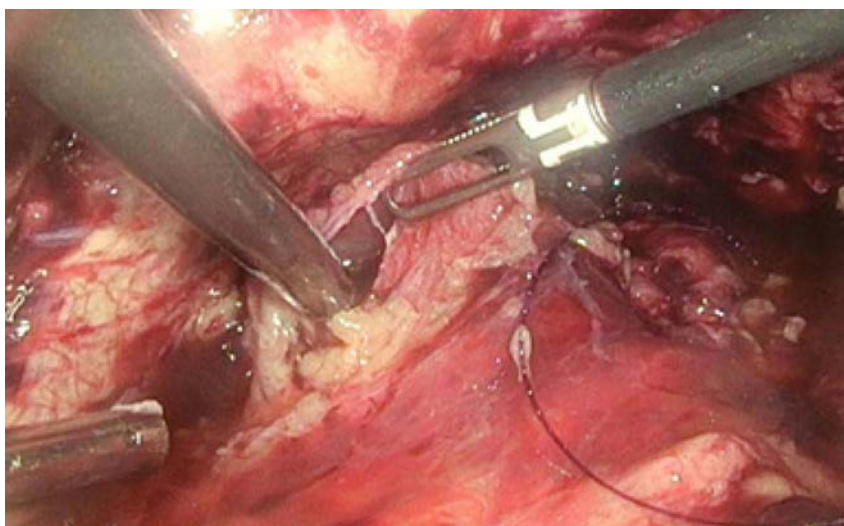

Obr. 6. Laparoskopie – na levé straně další ruptura močového měchýře

Fig. 6. Laparoscopy – On left side of the urinary bladder, the next rupture.