

nekomplikovaný. Peristaltika se plně obnovila čtvrtý pooperační den a pacientka byla plně zatížena stravou od druhého pooperačního dne.

Nyní je pacientka zcela bez obtíží, sportuje a žije plně aktivní život. Obr. č. 6 zobrazuje stav po operaci s odstupem dvou měsíců.

DISKUZE

Právě miniinvazivní roboticky asistovaná chirurgie nám pomocí desetinásobného zvětšení s 8mm nástroji s jejich jemnou motorikou s větším rozsahem pohybů, ve srovnání s laparoskopií či otevřenou chirurgií, nám umožňuje provádět výkony v oblasti hilu ledviny. Těchto zkušeností jsme využili právě v tomto případě a podařilo se nám provést miniinvazivní pyelo-pyelo anastomózu side to side a takto vyřešit jinak velmi obtížně řešitelnou obstrukci jednoho segmentu zdvojené ledvinné pánvičky.

Lze očekávat větší možnosti využití této technologie i u těchto méně častých indikací, tak jak



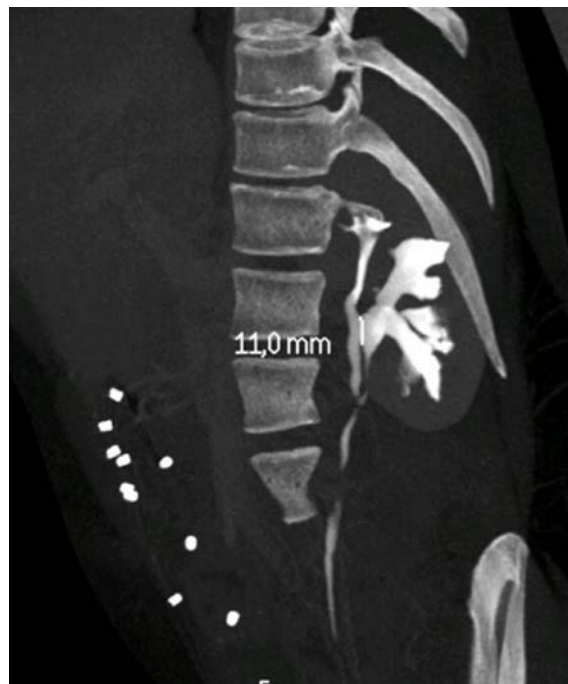

Obr. 6. Pooperační stav

Fig. 6. Postoperative condition

budou narůstat zkušenosti s robotickou chirurgií a takto posunovat možnosti rekonstrukční operativy.