

Cizí těleso (visací zámek) na mužském zevním genitálu

A foreign body (padlock) on the male external genitalia

Tomáš Pitra, Martina Škrášková, Milan Hora

Urologická klinika LF UK a FN Plzeň

Došlo: 5. 1. 2021

Přijato: 8. 1. 2021

Kontaktní adresa:

MUDr. Tomáš Pitra, Ph.D.

Urologická klinika LF UK a FN Plzeň

Dr. E. Beneše 13, 305 99 Plzeň

e-mail: pitrat@fnplzen.cz

Střet zájmů: Žádný.

Prohlášení o podpoře: Zpracování článku nebylo podpořeno žádnou společností.

Muž, 27 let, přivezen vozidlem rychlé záchraně služby (RZP) do naší ambulance v doprovodu vězeňské služby. Jednalo se o muže ve výkonu trestu, který údajně během masturbace použil visací zámek za účelem sexuální stimulace. Ten následně uzamkl kolem penisu a šourku a během manipulace se zámkem došlo k zalomení klíče uvnitř zámku. Samozřejmě nemůžeme vyloučit cizí zavinění. Následoval pak postupný rozvoj otoku zevního genitálu s výraznou bolestivostí (Obr. 1). S ohledem na vybavení ambulance bylo nutné kontaktovat složky integrovaného záchraného systému (IZS). Přivolaní hasiči poté zahájili úkony



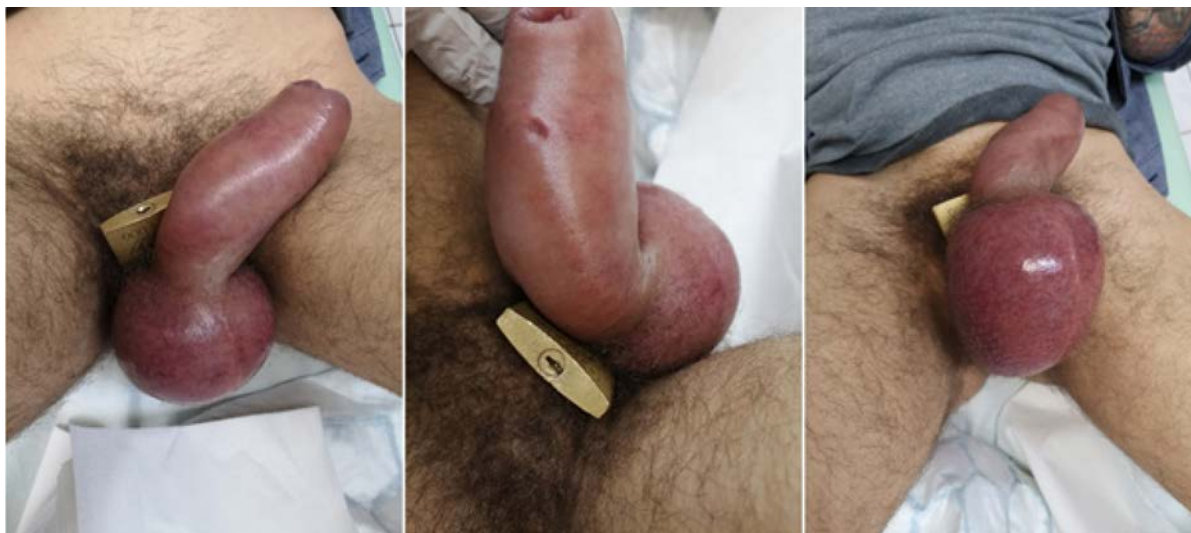

Obr. 1. Visací zámek uzamčený kolem penisu a skrota

Fig. 1. A padlock locked around penis and scrotum