



Obr. 7. Magnetická rezonance. T2 obraz dobře ohraničeného multicystického urachu v průměru 20 mm (šipka) v těsném sousedství stěny močového měchýře

Fig. 7. Magnetic resonance imaging. T2-weighted image of a well-defined multicystic urachus measuring 20 mm (arrow), closely adjacent to the bladder wall



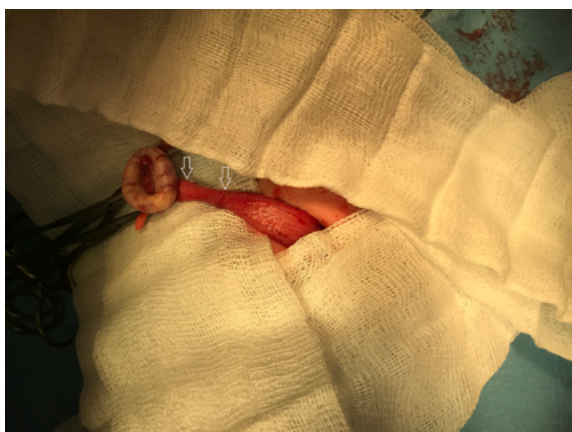

Obr. 8. Operace z pupečního přístupu. Obříznutá puperní jizva s vypreparovaným perzistujícím urachem (šipky) směřujícím do močového měchýře

Fig. 8. Surgery via umbilical approach. Resected umbilical scar with the partly excized persistent urachus (arrows) directed toward the urinary bladder



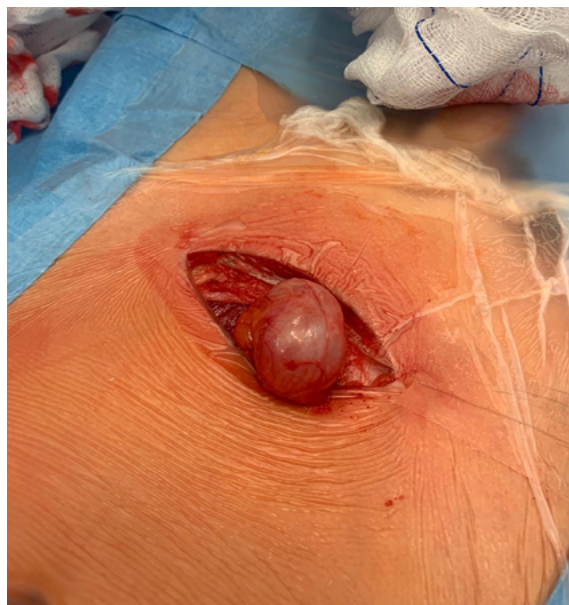

Obr. 9. Operace z Phannenstielova přístupu. Vypreparovaná cysta urachu

Fig. 9. Surgery via Phannenstiel incision. Partly excised urachal cyst



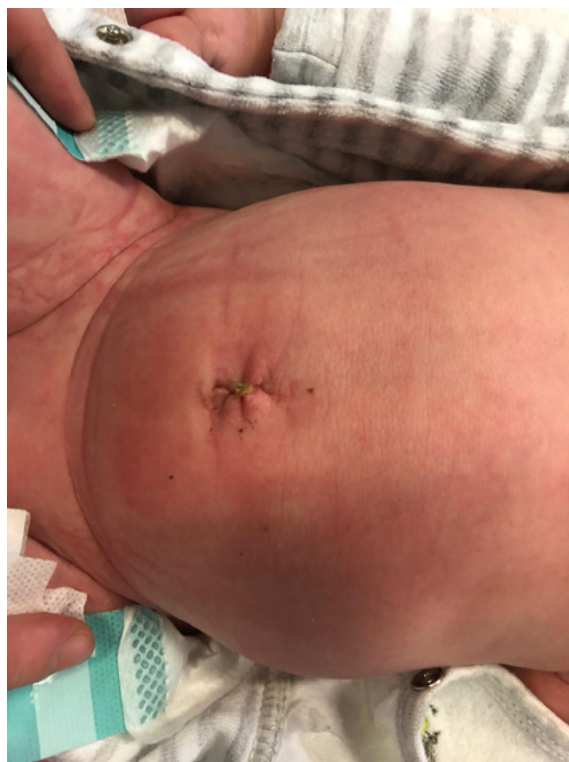

Obr. 10. Jizva po exstirpaci perzistujícího urachu z pupečního přístupu

Fig. 10. Scar after extirpation of the persistent urachus via the umbilical approach